



ABVIMS & DR. RAM MANOHAR LOHIA HOSPITAL
NEW DELHI-110001

लगातार चार्ट / CONTINUATION CHART

नाम/Name कमरा/शय्या सं./Room/Bed No.

दिनांक/Date प्रतिदिन विवरण और चिकित्सा/Daily Notes and Treatment आहार/Diet

27/8/25
11 AM

Bedeke kharwall

Shresthi 4V1F

53482

HOU EES 3rd

CL009L

To
PODISR
Dept of Paediatric
ABVIMS & Dr RMLH

New Delhi

Respected Sir/Mam

above ment pt is C10 septicemia &
antigen & septic shock & coagulopathy
& TSS & mumps & AR & thrombocytopenia

Kindly do a Bedside 2D Echo to
R/O intracardiac thrombus. Please

Thanks

Govind



Call noted

Dr. Divya Daveja,
Senior Resident
Department of Pediatrics
ABVIMS & Dr. RML Hospital
New Delhi-110001

ABVIMS and Dr RML Hospital

New Delhi - 110001

3rd Floor ECS HDU DAYCARE SHEET

DEPARTMENT OF PEDIATRICS

Name	Shrisha	Date / Time-	27/08/25	DOA-
Age/Gender	4y/f	CR. No. -	53482	DOPICU-
Weight	15kg	Bed number	4	DOMV-
Diagnosis	Septicemic Acute Encephalitis 2 TSS 2 Numps & Septic Shock			

Current issues		Current status
Issue	Intervention	
Anemia -	GC → OPRBC	
Respiratory Distress →	LADr, LUSAC	Lowest

Respiratory system				ET size	
Support	SIMV/PSV/CPAP/HFNC		ABG/VBG	Time-	
	Morning	Evening		Morning	Evening
PIP	10+SS		PH	7.5	
Delta P	10		PCO2	23.2	
PS	8		HCO3	18.4	
PEEP	5		BE	-5.0	
VR			PO2	185	
FI02 / SPO2	50%		OI		
VTe	14		ICa	0.92	
CXR			P/F ratio		
Examination + Other issues with Mx	BL 480 SPV-97 RF-36				

Fixed at

Changed on

VAP—

ICDT— (drain volume)

other drains

डॉ० राम मनोहर लोहिया अस्पताल
(चिकित्सा विभाग)

Dr. Ram Manohar Lohia Hospital
(Department of Radiology)

एक्सरे/अल्ट्रासाउंड की जांच के लिए मांग-पत्र
X-RAY/ULTRASOUND REQUISITION

यूनिट का नाम
Name of Unit

तारीख
Date

नाम
Name

आयु/लिंग
Age/Sex

रोगी का नाम
Name of Patient

Shristi

आयु/लिंग
Age/Sex

4yr/F

भेजने वाले डॉ० का नाम
Referred by

Dr. Manju

के०स०स्को० योजना कार्ड सं०
E.G.H.S. Card No.

53482

वार्ड/आ०पी०डी०
Ward/O.P.D. HCU

रिपोर्ट सं०
Report No.

बिस्तर सं०
Bed No.

4

दिनांक
Date

26/8/25

संक्षिप्त वैद्यकीय टिप्पणी
Brief Clinical Notes

Bed side

अपेक्षित जांच
Examination Required

अवैतनिक निदान
Provisional Diagnosis

USG w/A

Septosemia i acute encephalitis i septic shock
i TSS i mumps i AKI i transaminitis

चिकित्सक का हस्ताक्षर
Signature of Clinician

चिकित्सा विभाग के इलाका
Signature of Radiologist

एक्सरे/अल्ट्रासाउंड रिपोर्ट
X-RAY/ULTRASOUND REPORT

26/8/2025 Suboptimal Scandlt
poor breath hold.
USG w/A - Portable

Liver - 10.5cm, @ in size, outline
and echotexture.

Pancreas - @ in Head, rest

placard

GB - Distended and normal

CBD/PV - Normal

Spleen - 7.1cm and @

KK - 7.3 x 2.9cm (Rt Kidney)

KK - 8.1 x 3.2cm (Lt Kidney)

size, shape, echotexture

No calculi seen

R/L Pleural effusion with

a maximum separation

of 3.5cm (Rt) side

and 2.8cm on (Lt) side

→ mild ascites

→ coagulopathy

Imp is R/L mild to

moderate

Pleural effusion

→ mild ascites

Dr. Parvika (Rt)

Atal Bihari Vajpayee Institute of Medical Sciences &
Dr. Ram Manohar Lohia Hospital
New Delhi-110001



DOCTOR'S INITIAL ASSESSMENT SHEET

PATIENT'S NAME: Angela Shrivasti AGE: 4yr SEX: female
D/O, W/O: Nitesh B Singh CONTACT NO: _____
NO/UHID: 53482 BED NO./WARD: EC3rd Floor
C NO (IF ANY): NA DATE: 22/8/2025 TIME: 9 AM
ADDRESS: North West, Samaypur Badli

ADMITTED WITH COMPLAINT OF:

fever x 5 days
vomiting x 5 days
loose stools x 5 days

HISTORY OF PRESENT ILLNESS:

→ fever → 5 days → undocumented; not any chills/rigor.
high grade; acute in onset

HISTORY OF PAST ILLNESS:

→ vomiting x 5 days → non bilious; non projectile/
not any blood in stool / multiple
episodes.
anorexia → water & food.
Any reduced oral intake.

RISK FACTORS:

→ Loose stools x 5d → small volume multiple frequency
not any blood/mucous.

LOCAL EXAMINATION

→ H/L altered sensorium ifo reduced verbal output (+)
→ H/L ① elo abnormal body movement
② episodes.

GENERAL PHYSICAL EXAMINATION

BP (mmHg): (NR)

PULSE RATE (PER MINUTE): 110

TEMPERATURE: Afebrile

SpO₂%: 98 (NR)

PALLOR: (-)

OEDEMA: (-)

ICTERUS: (-)

CLUBBING: (-)

NO H/L yellowing of sclera/eyes

any bleeding/manifestation

NO H/L reduced urine output (+)

→ evanescent erythematous rash (+)
→ periorbital puffiness (+) / O/E → mild-sick/

AK :
SpO₂: 100%.

ABVIMS & DR. RAM MANOHAR LOHIA HOSPITAL
NEW DELHI-110001

लगातार चार्ट / CONTINUATION CHART

नाम/Name कमरा/शय्या सं/Room/Bed No.

दिनांक/Date	प्रतिदिन विवरण और चिकित्सा/Daily Notes and Treatment	आहार/Diet
22/8/15	<u>FUNDUS CALL</u> To The SR/DOD Dept. of Ophthalmology Dr. RMLH Respected Sir / Ma'am Above mentioned M. is a case of Acute encephalitis with AGE = Shock = sepsis = hypoglycemia = Respi. failure. kindly do fundus examination of this patient and give your valuable opinion. Thanking you <u>Sy</u> Dr. Shriya PGI kindly dilate to tropac 8 by 6 pm mechanics	Shrishi (4y1f) 53482 IHDFECSrd Bed No. 4

डॉ. श्रिया सिंह / Dr. SHRIYA SINGH
पोस्ट ग्रेजुएट / PG Resident
आयुर्वेद विभाग / Department of Pediatrics
ए.बी.एस. & डॉ. रमल लोहिया अस्पताल
ABVIMS & Dr. RML Hospital
ए.बी.एस. / New Delhi-110001





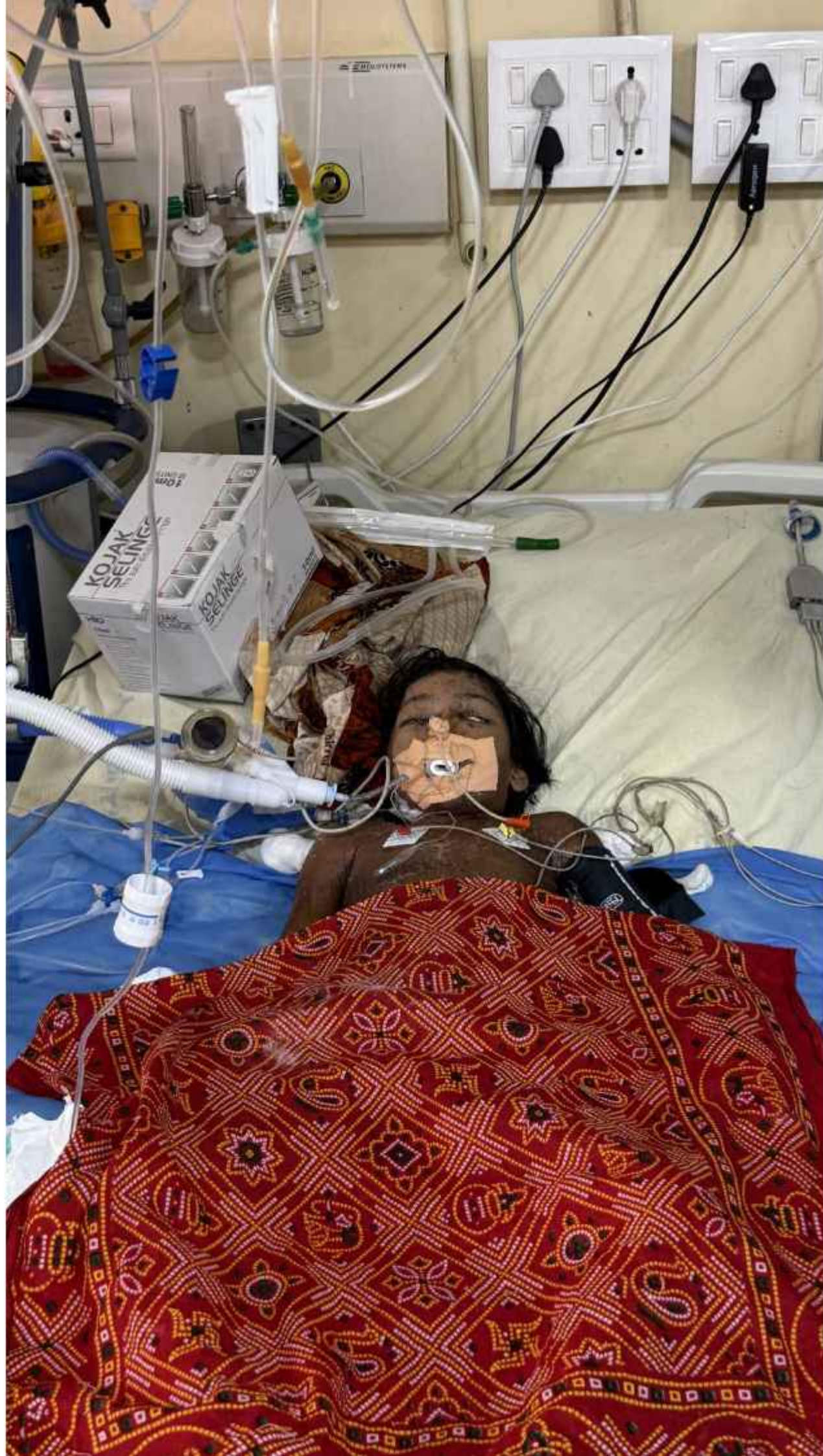

NANHI MUSKAN FOUNDATION
WE CARE LIKE A MOTHER

सेवा में

NANHI MUSKAN FOUNDATION

श्री मान अध्यक्ष
नन्ही मुस्कान फाउंडेशन
58/13 चिरागा दिल्ली - 110017

विषय = अधिक मदद हेतु प्रार्थना पत्र।

महोदय

सविनय निवेदन यह है कि मेरी बेटी स्तुति जो
सिली 4 साल की है। जो दिमाग में बैक्टीरिया
संक्रमण बिमारी से लड़ रही है जो कि
जान लेना बिमारी है। मेरी बच्ची का बुखार, सिर दर्द
दौरे पड़ते हैं। मेरी बच्ची दिल्ली के आर.एम.
एल हॉस्पिटल में भर्ती है। मेरी बेटी के
इलाज का खर्चा बहुत ज्यादा है जो कि मैं यह
खर्चा उठाने में असमर्थ हूँ।
मेरा आप लोगों से निवेदन है मेरी बच्ची की
जान बचाने में मदद करें।

बेटी का नाम - स्तुति
उम्र - 4 वर्ष

दिनांक :- 29-08-25

आपकी अतिरुपायेगी
आपका प्रार्थी
नितेश

